

CAS 1

- Pacient 58 anys :
- Diabetes Mellitus I
- IRC en hemodialisis
- Arteriopatia distal difusa, no revascularizable





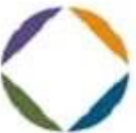

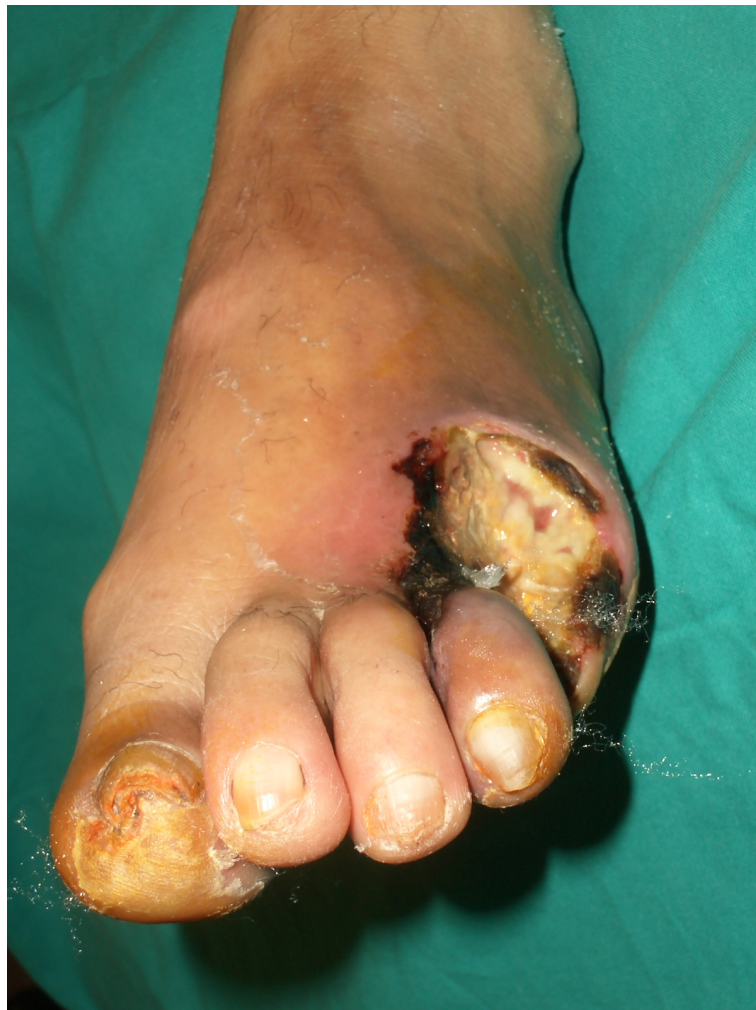

IV Jornades d'Atenció Compartida en Cirurgia Vascular
Estratègies de diagnòstic i tractament de les NAFRES VASCULARS
AIS BARCELONA





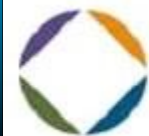

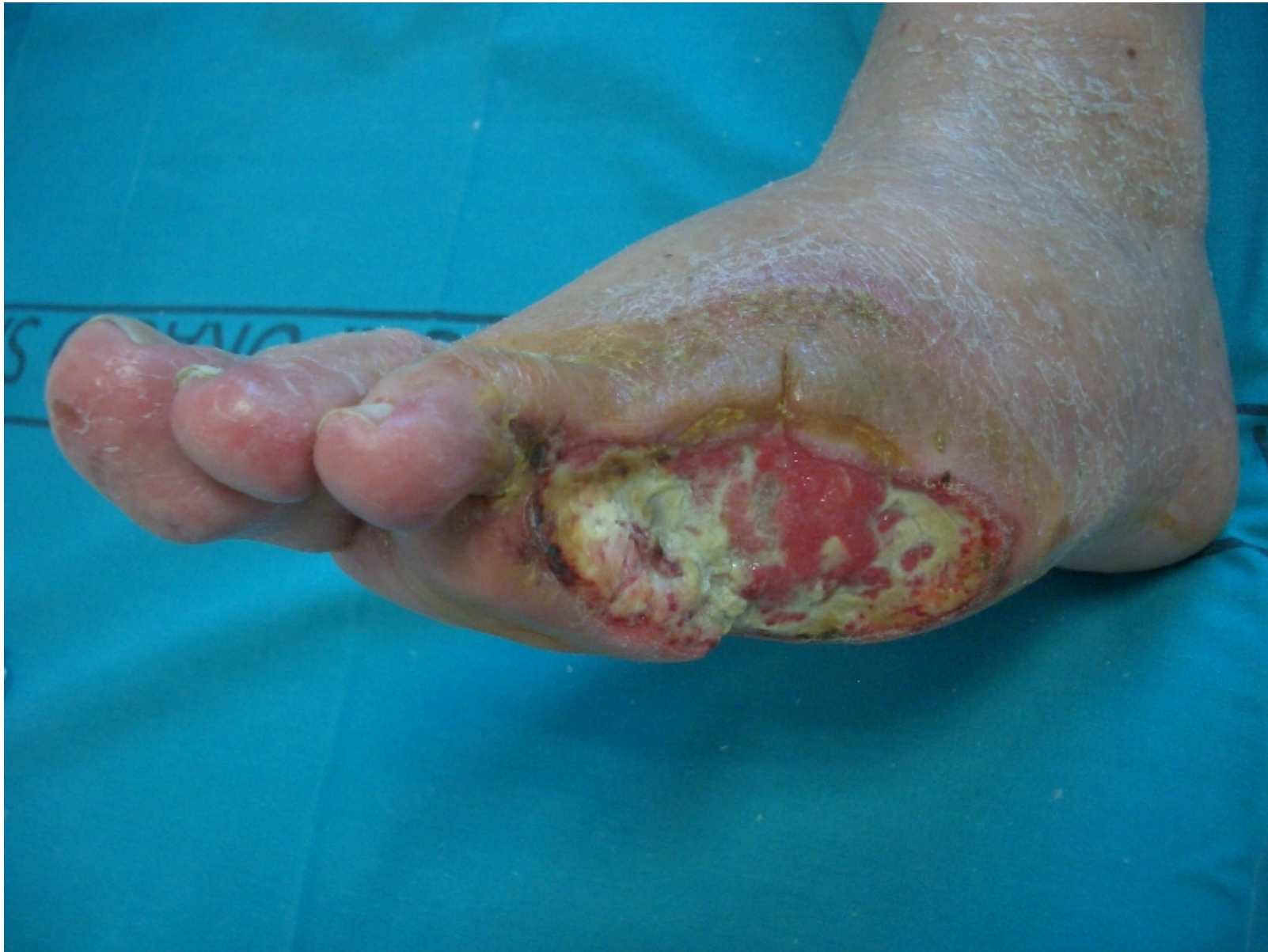

IV Jornades d'Atenció Compartida en Cirurgia Vascular
Estratègies de diagnòstic i tractament de les NAFRES VASCULARS
AIS BARCELONA





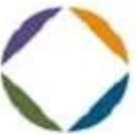

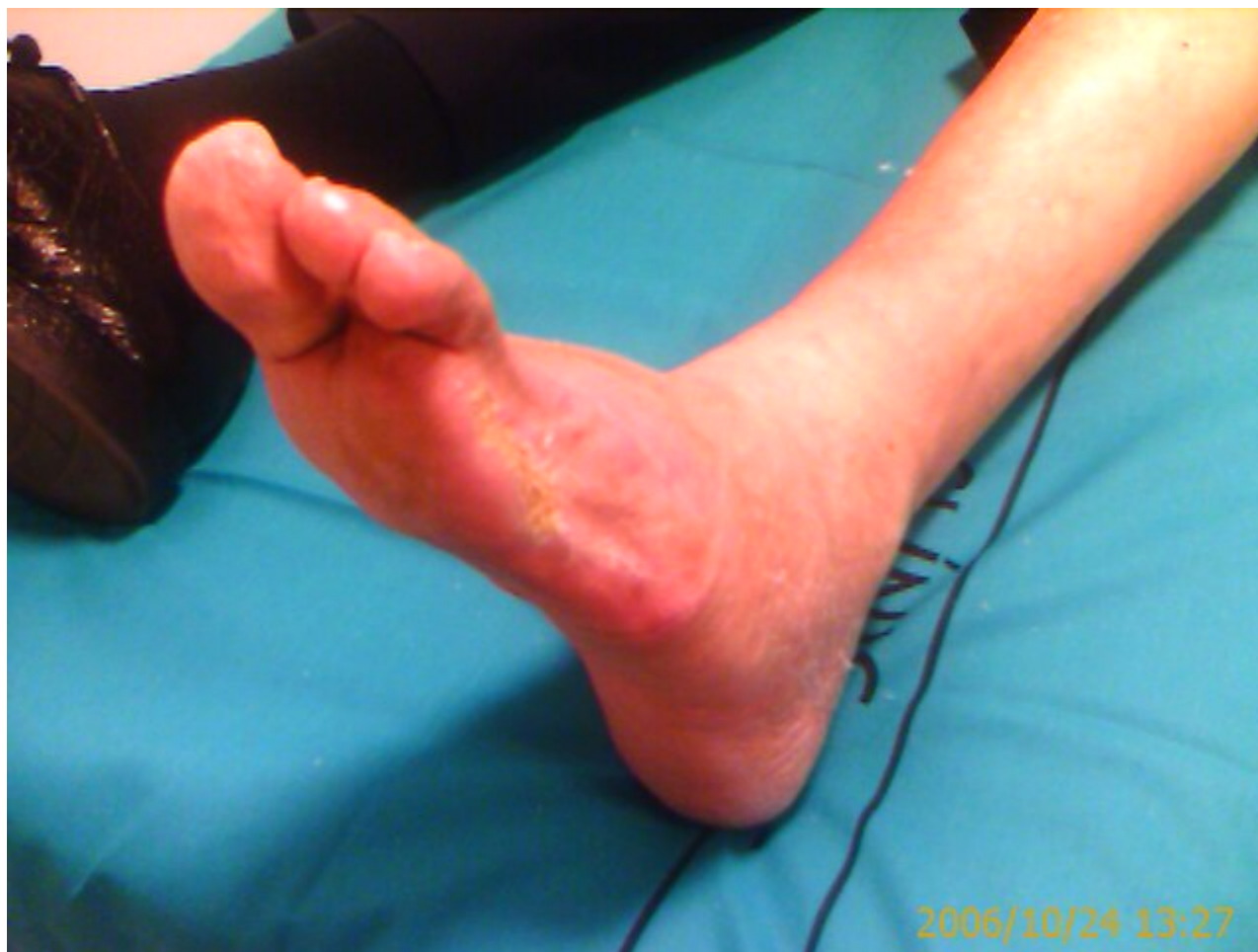

IV Jornades d'Atenció Compartida en Cirurgia Vascular
Estratègies de diagnòstic i tractament de les NAFRES VASCULARS
AIS BARCELONA





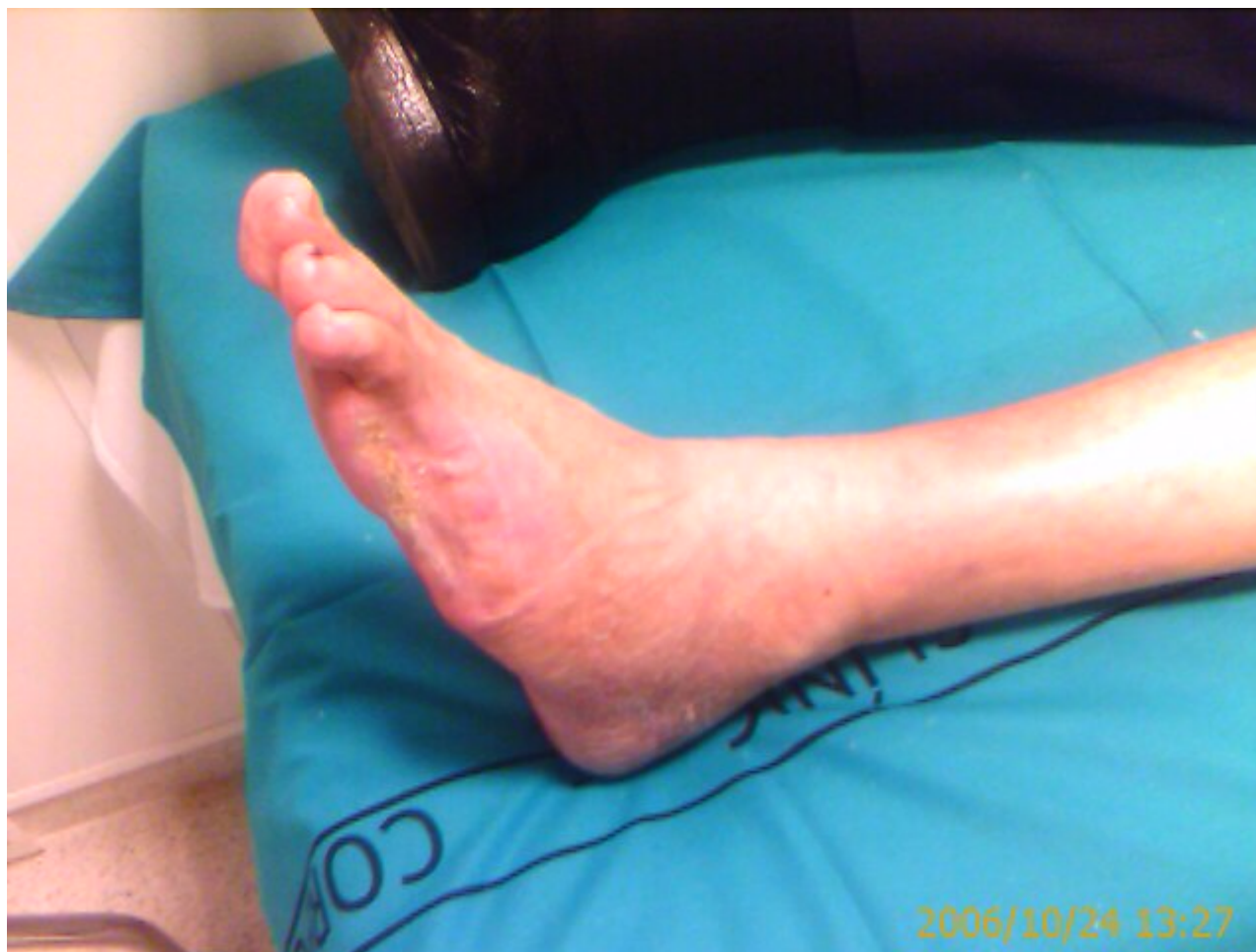

IV Jornades d'Atenció Compartida en Cirurgia Vascular
Estratègies de diagnòstic i tractament de les NAFRES VASCULARS
AIS BARCELONA



CAS

- Pacient de 82 anys amb antecedents de: Diabetes Mellitus,
- Que presenta nafra perimaleolar amb fons brut, d'extensa superfície.
- A l'exploració física presenta una disminució de pols a nivell femoral.





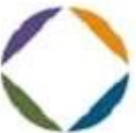

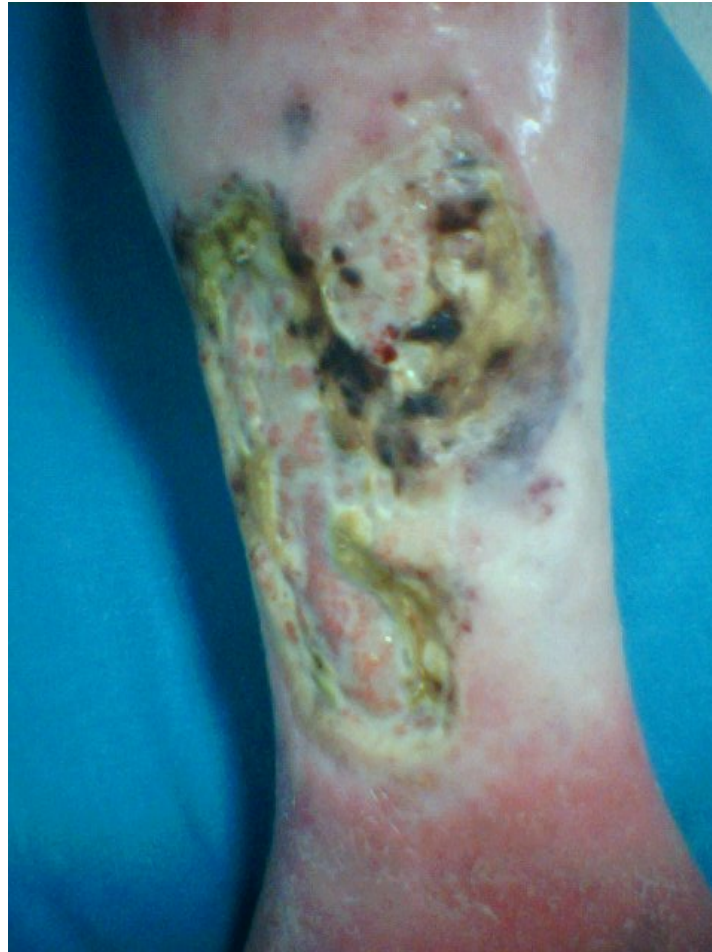

Microbiologia: pseudomona + enterobacter cloacae.



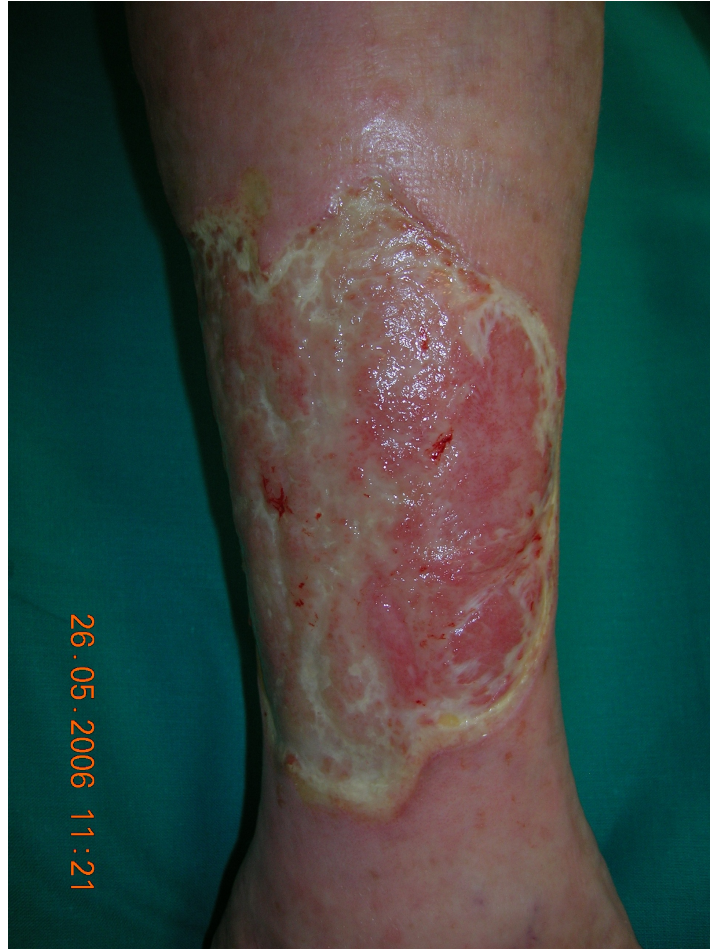

IV Jornades d'Atenció Compartida en Cirurgia Vascular
Estratègies de diagnòstic i tractament de les NAFRES VASCULARS
AIS BARCELONA





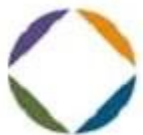

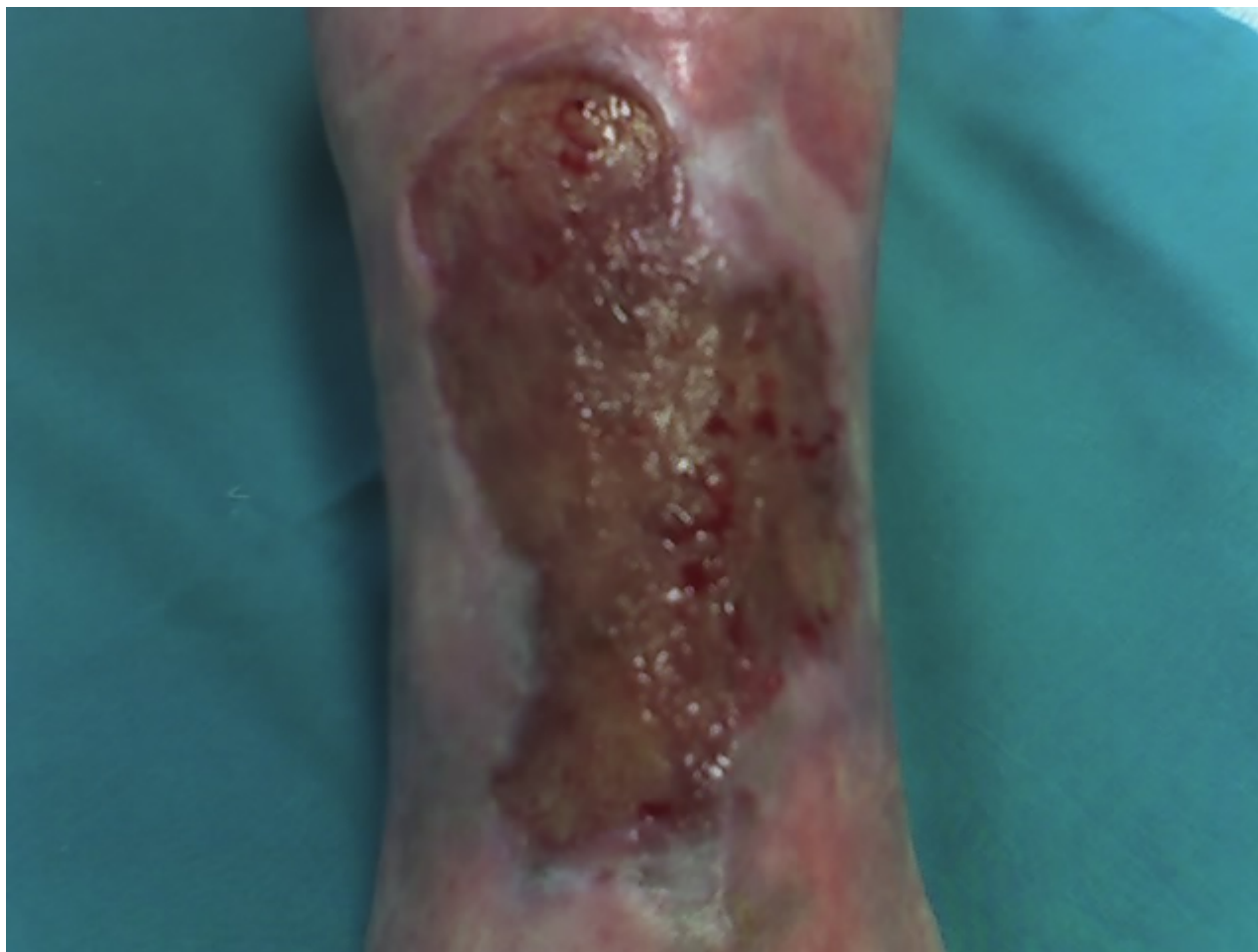

IV Jornades d'Atenció Compartida en Cirurgia Vascular
Estratègies de diagnòstic i tractament de les NAFRES VASCULARS
AIS BARCELONA



- A la primera diapositiva, quin tractament local utilitzaries ?
- Faries alguna exploracio vascular ?
- Quines mides preventives utilitzaries en aquesta pacient ?



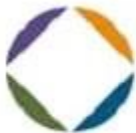

Profilaxi

- **Prevenció i Cures Generals**
 - Mides de protecció per evitar traumatismes
 - I afavorir les descarregues en llocs de pressió
- **Costums Higiènic – Posturals**
 - Neteja personal diària
 - Hidratació de la pell
 - Cura del les extremitats inferiors, peus.
 - Evitar les temperatures extremes.
 - Roba i calçat adient.
 - Fomentar que caminin adaptant-se a la situació personal.
 - Control Diabetis





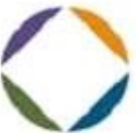

IV Jornades d'Atenció Compartida en Cirurgia Vascular
Estratègies de diagnòstic i tractament de les NAFRES VASCULARS
AIS BARCELONA

