

Barcelona, 6 de novembre de 2012 - HOSPITAL CLÍNIC



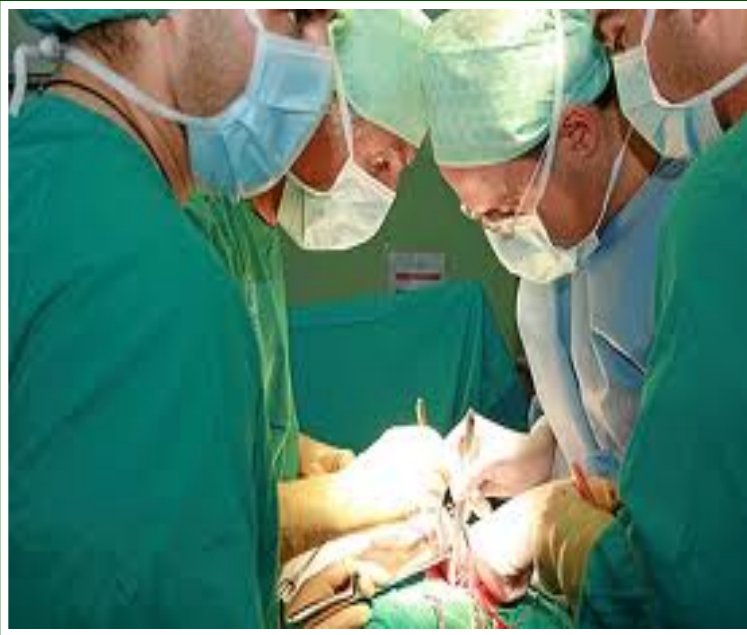

V Jornada d'Atenció Compartida en Cirurgia Vascular

Com fem front a la malaltia vasculo-cerebral?



ICTUS CEREBRAL LLEU ESTABLERT AMB DÈFICIT LLEU.

Cas Clínic

Mar Oriol
Infermera Atenció domiciliaria
CAP Borrell

Nom: Maria Cuadrenys

Edat: 86 anys

Residència : Barcelona ciutat

Atenció Domiciliària

Malalties actuals:

- DM
- HTA
- Osteoporosis

Viuda des de fa 10 anys.

Viu sola.

Disposa de SAD (dll-dv 4h/
dia)

2 fills que viuen fora de
Barcelona.

Bon recolzament veïnal.



TRACTAMENT.....

	ESMORZAR	DINAR	SOPAR
Metformina	1	1	1
Ibersartan	1	0	0
Lorazepan	0	0	1



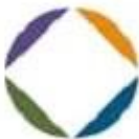

VALORACIÓ GERIÀTRICA INTEGRAL PRÈVIA

Barthel: 60

Pfeiffer: 3

Timed Up&Go: 10

Norton: 16



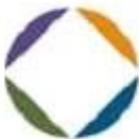

Professional: infermeria

Tipus de visita: visita de seguiment

Motiu de consulta: Administració de vacuna antigripal i seguiment avi fràgil d'alt risc.

Exploració física:

- Inestabilitat a la deambulació
- Disartria
- Desplaçament lateral de la comisura del llavi.
- Desorientació temporo-espacial
- Hematoma a espatlla dreta i laceració en part dreta de la cara.
- Observem incontinència urinària constant
- Constants vitals en límits normals.



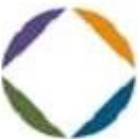

Valoració:

VALORACIÓ GERIÀTRICA INTEGRAL ACTUAL

Barthel: 40

Pfeiffer: 5

Timed Up&Go: 25

Norton: 11

Plà d'acció: Canvi objectiu de resultats d'escala des de última valoració i procedeix a trucar metge d'aguts.

